Face plantaire des orteils



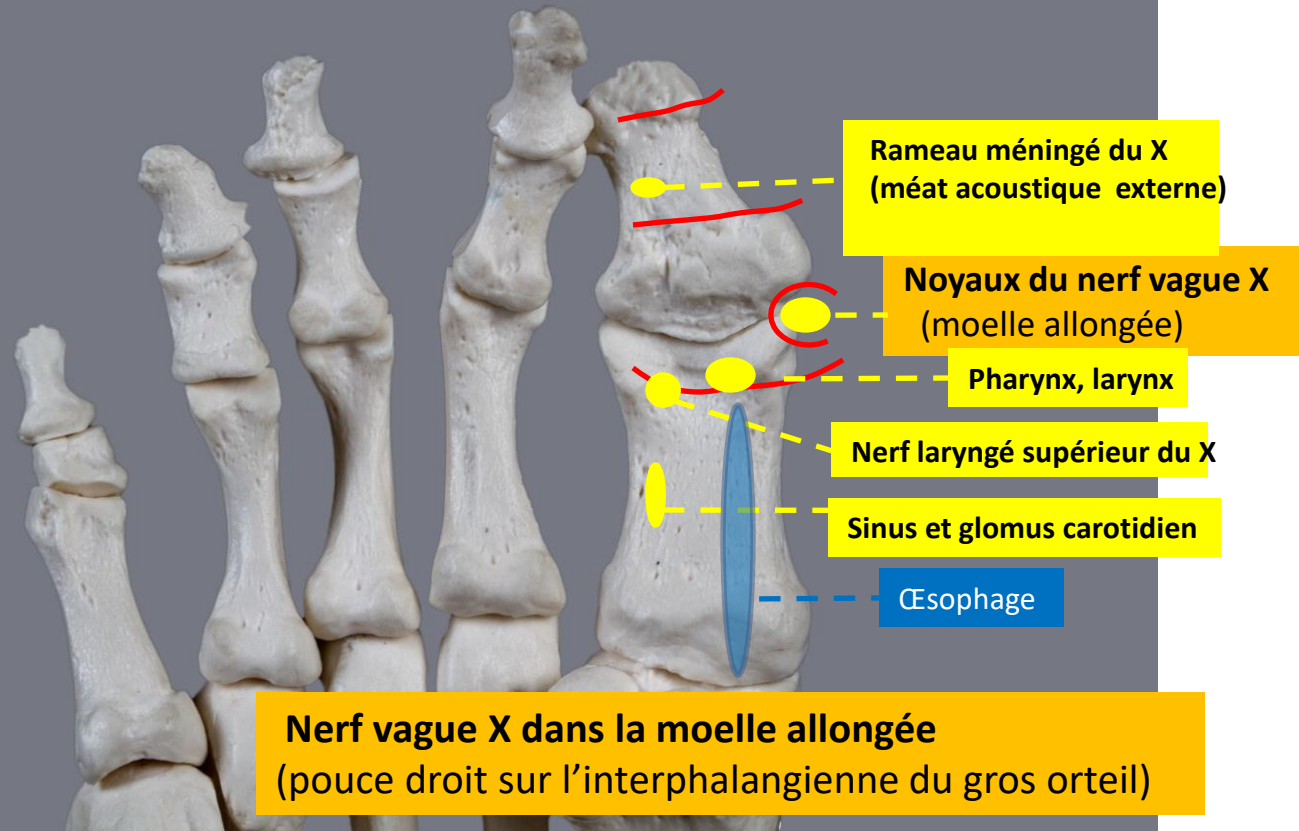

Nerf vague X dans la moelle allongée
(pouce droit sur l'interphalangienne du gros orteil)

face plantaire des orteils

Foramen jugulaire
(nerf vague X)

Nerf vague X dans le foramen jugulaire





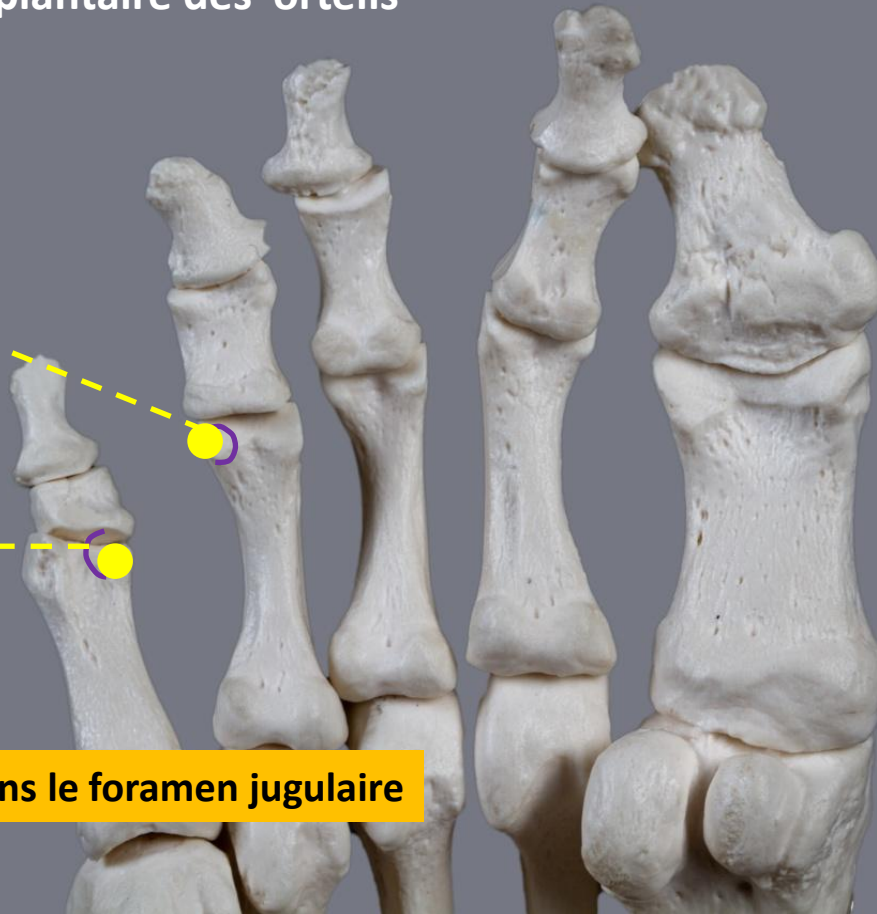

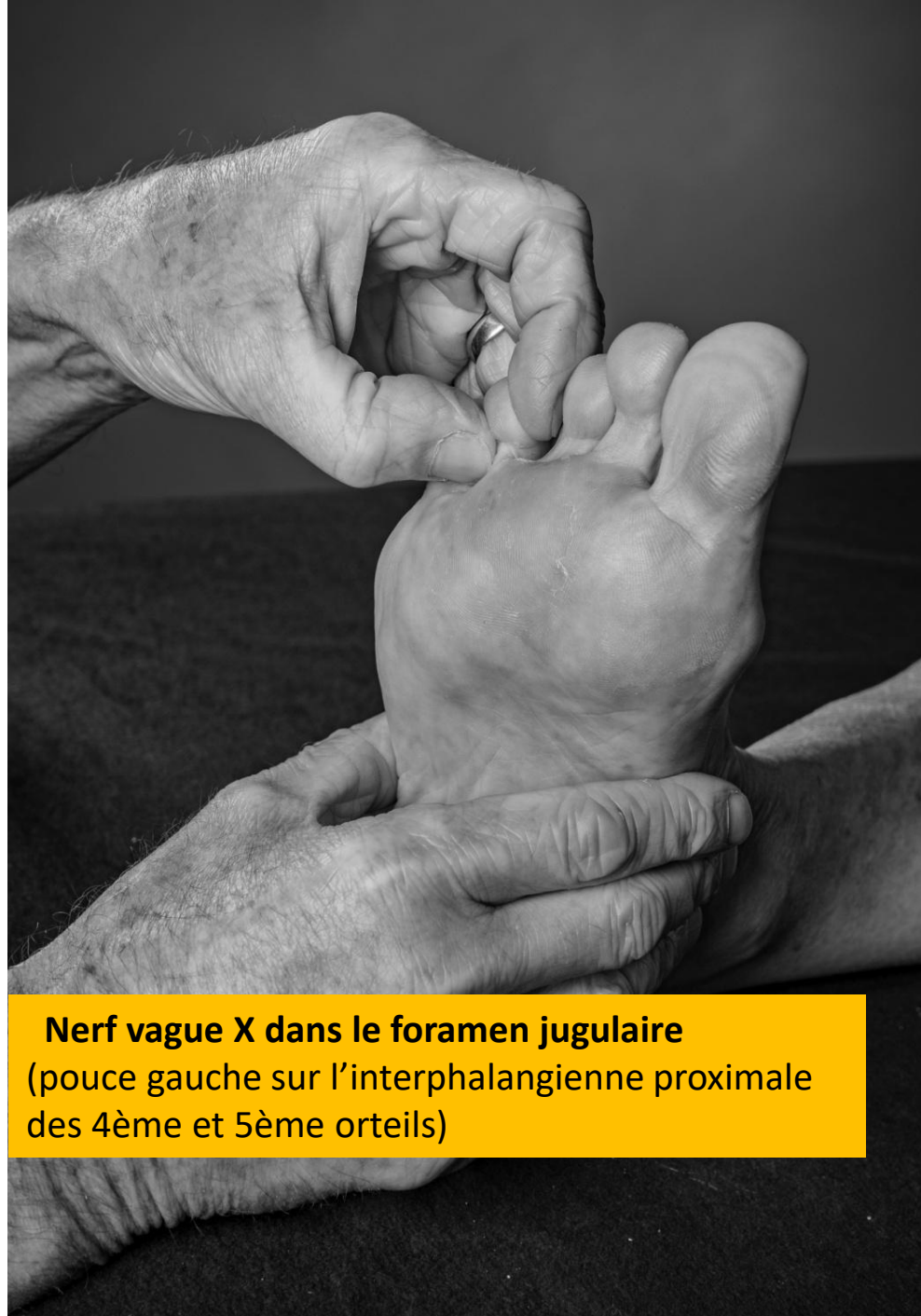

Nerf vague X dans le foramen jugulaire
(pouce gauche sur l'interphalangienne proximale
des 4ème et 5ème orteils)

Vue frontale ventrale



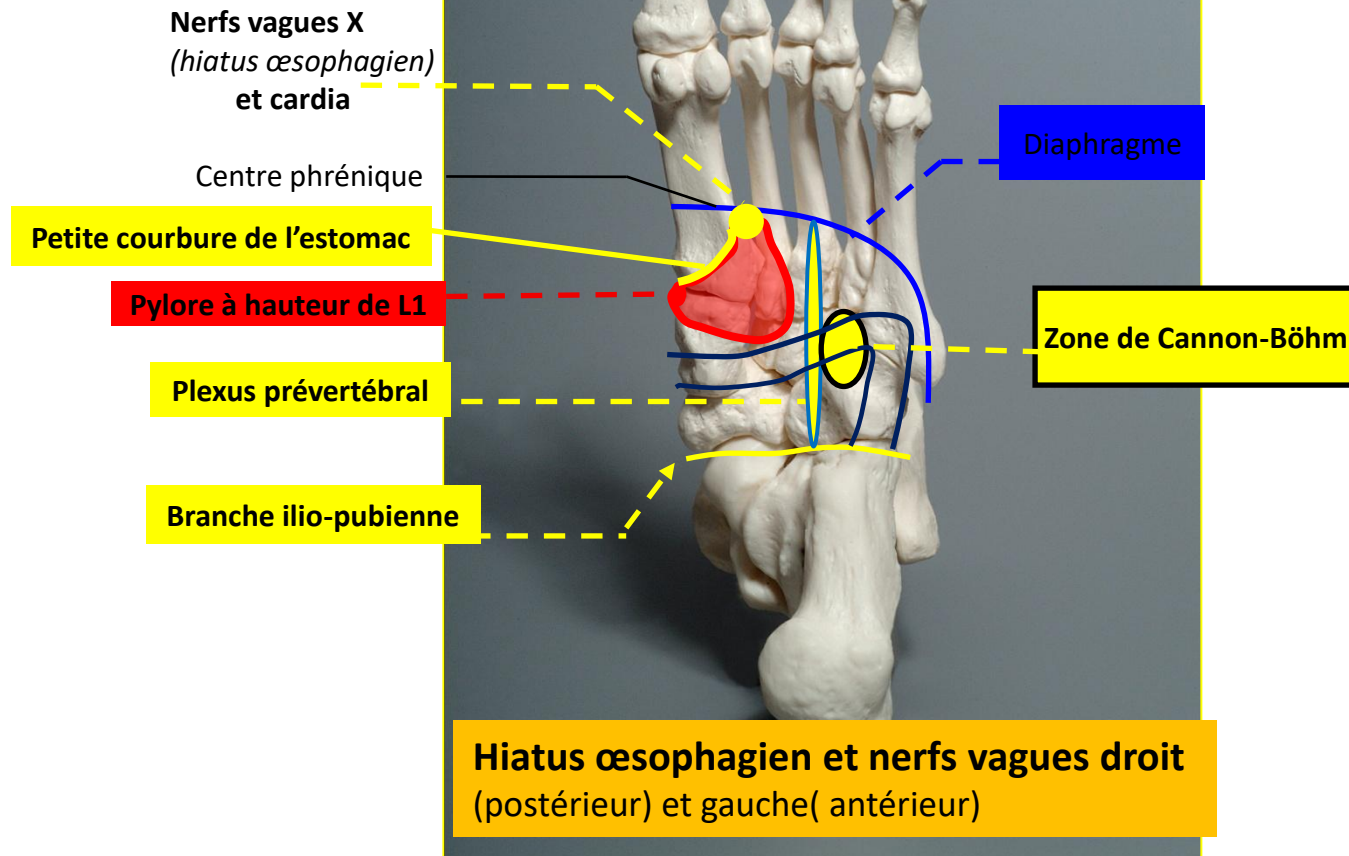

**Hiatus œsophagien et nerfs vagues droit
(postérieur) et gauche(antérieur)**

Vue frontale ventrale



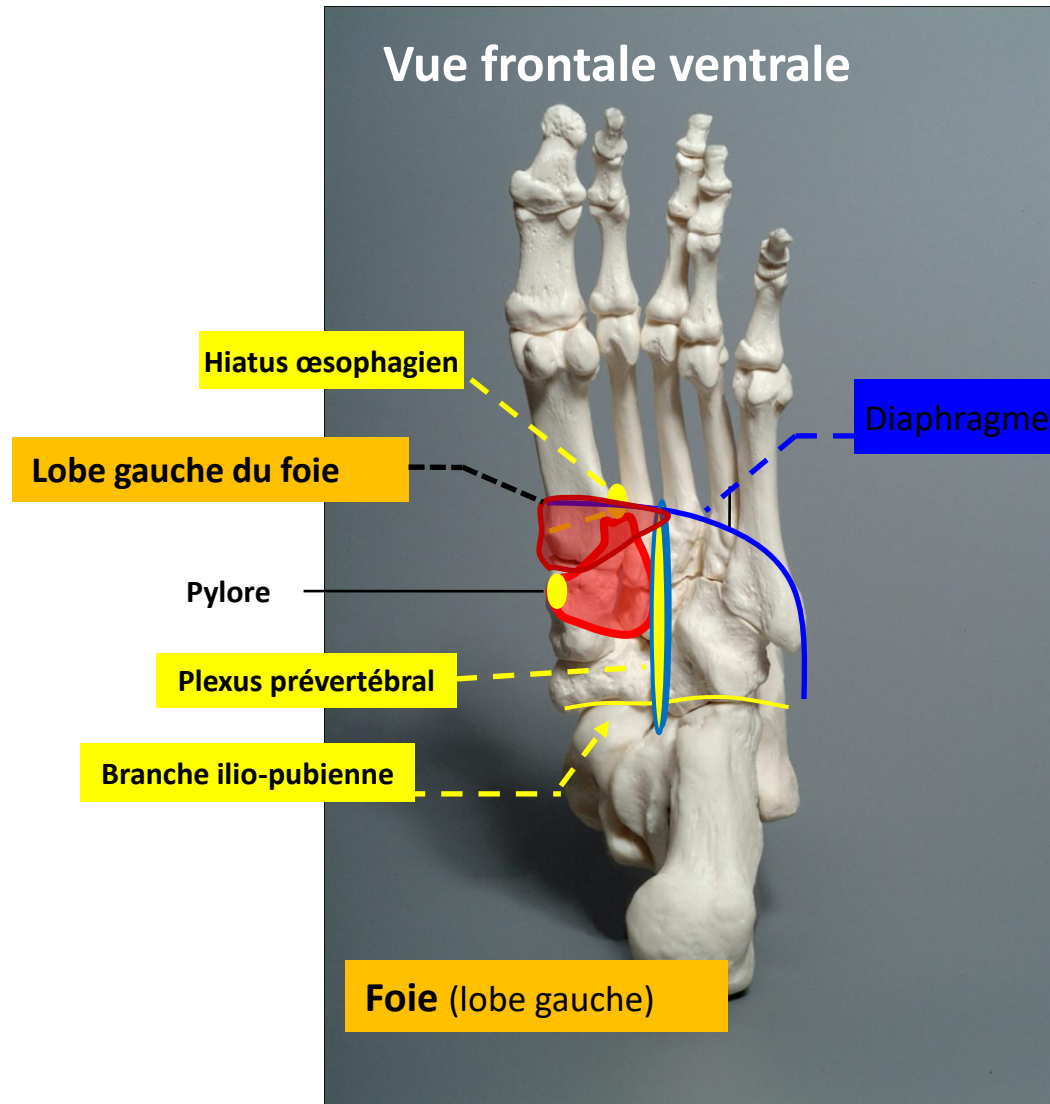

Foie (lobe gauche)

Vue frontale postérieure de la colonne vertébrale





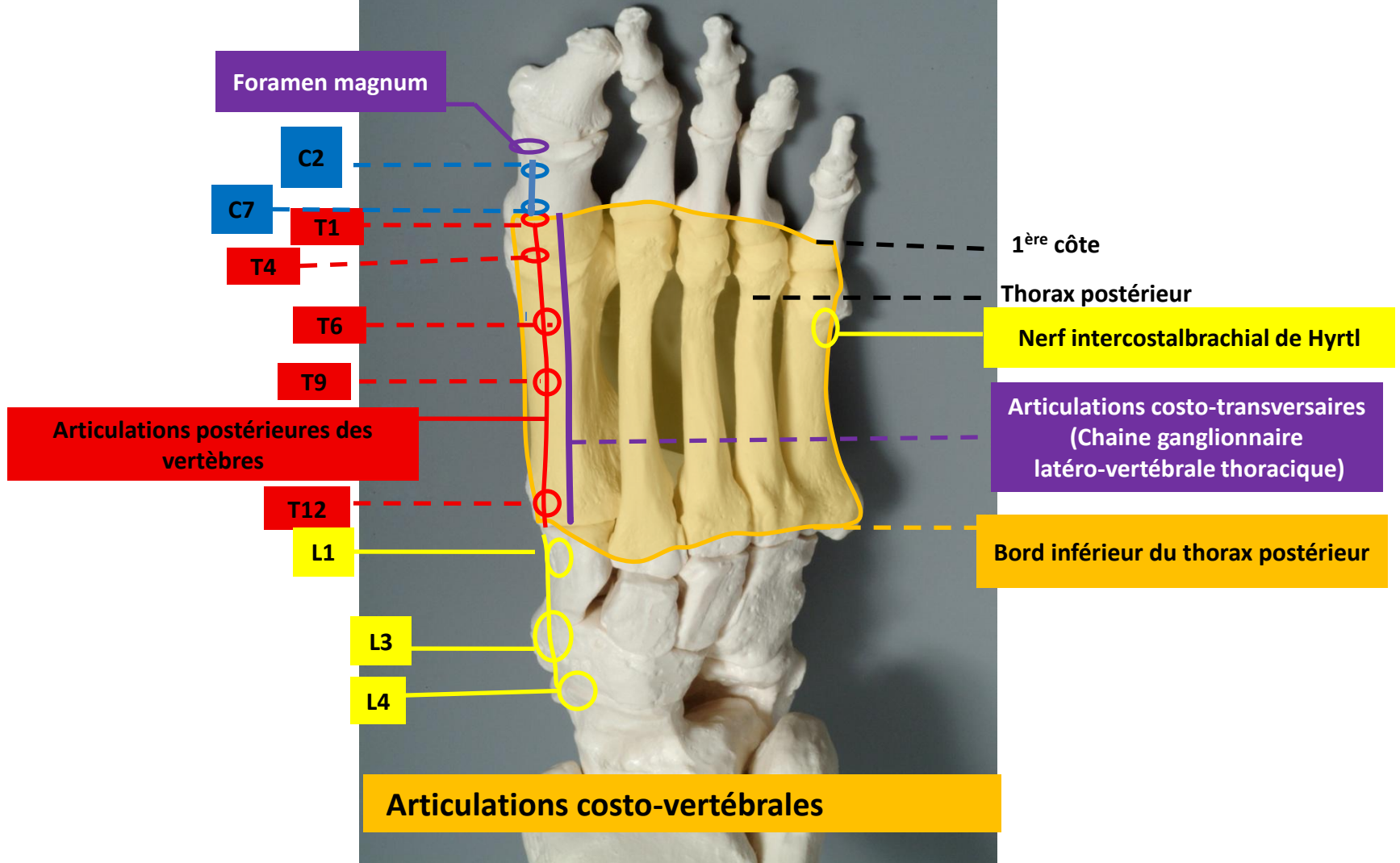

Articulations costo-vertébrales (entre les deux pouces)

Vue frontale ventrale



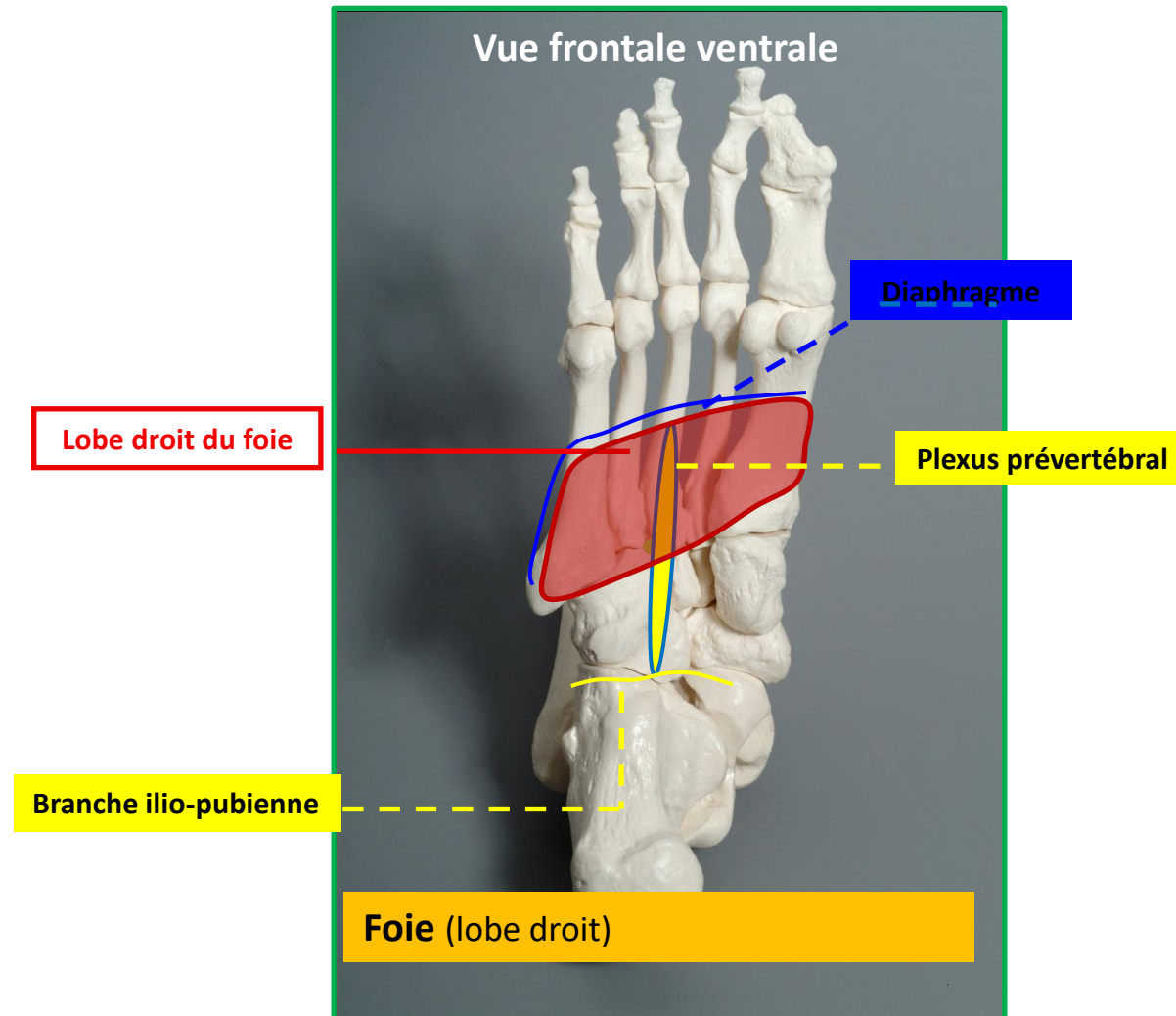

Face inférieure du foie
(lobe droit entre les deux pouces)



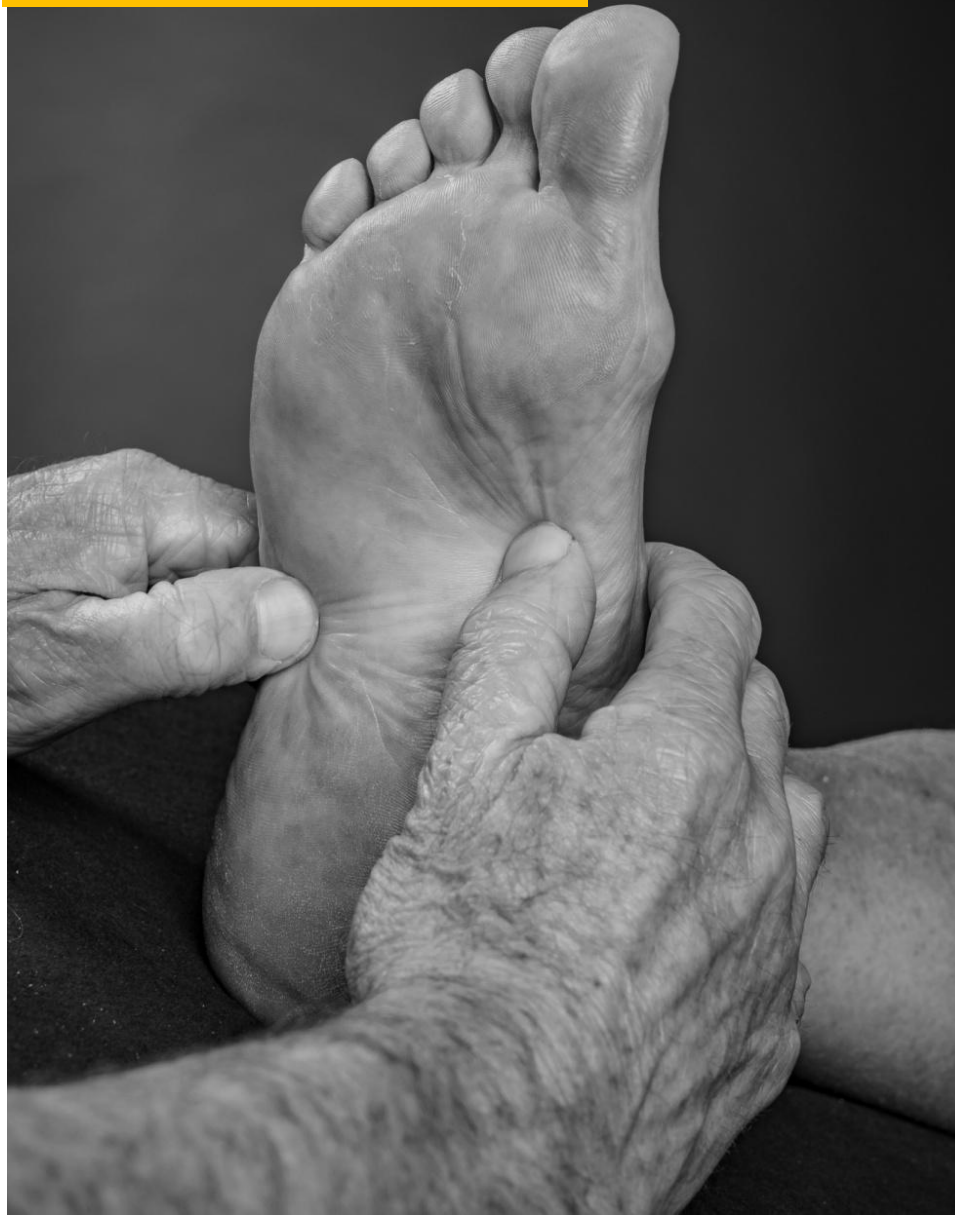

Vésicule biliaire (pouce gauche)



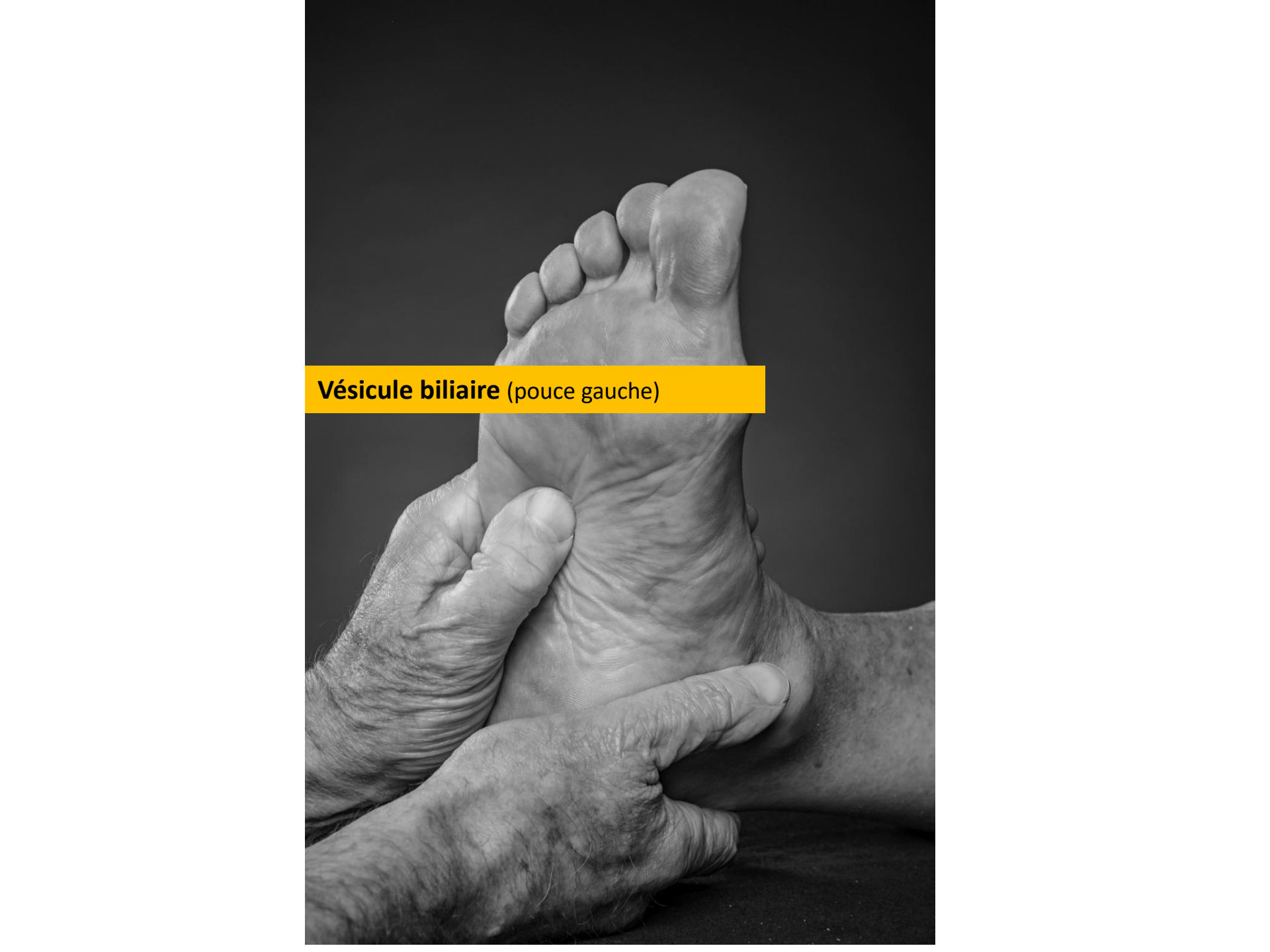

Vésicule biliaire (pouce gauche)

Voies biliaires (entre les deux pouces)



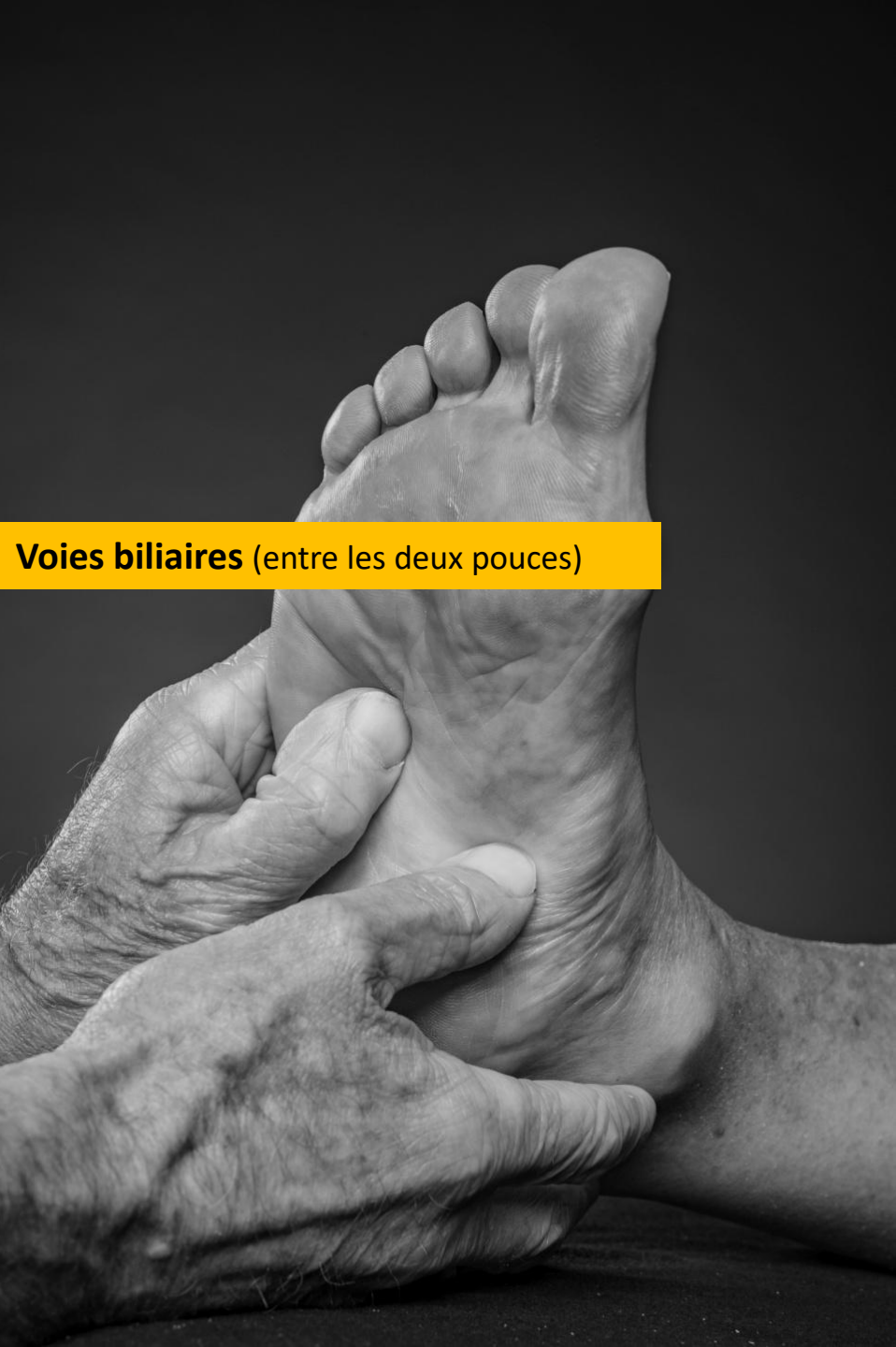

Voies biliaires (entre les deux pouces)

Muscle sterno-cléido-occipito-mastoïdien

Thorax antérieur

Corps du sternum

Nerf phrénique
(triangle de
Sédillot)

Manubrium
sternal

Appendice xyphoïde
(hiatus de Marfan et de Larrey)

Nerf phrénique (C3-C4-C5)

Nerf phrénique (C3-C4-C5)





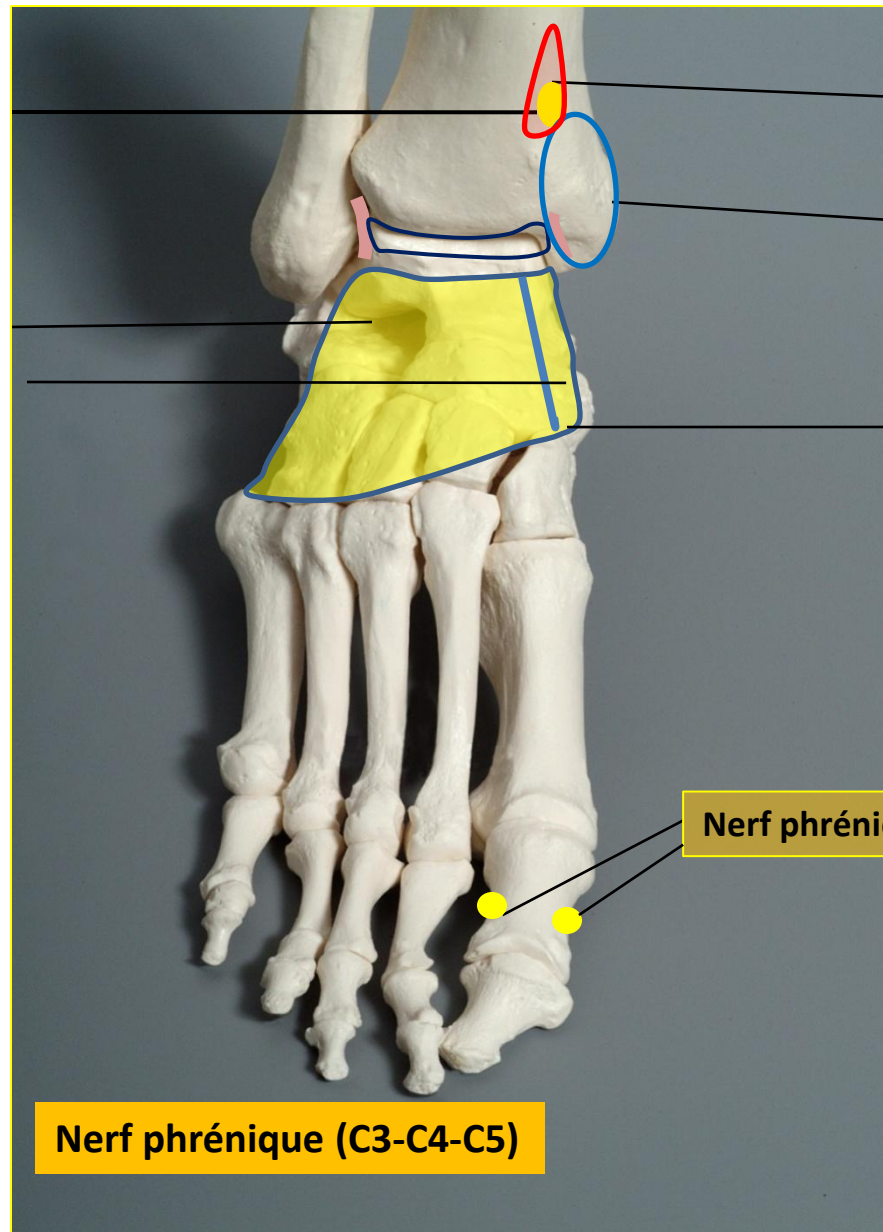

Nerf phrénique (C3-C4-C5)

Muscle sterno-cléïdo-
occipito-mastoïdien

Thorax antérieur
Corps du sternum

Nerf phrénique
(triangle de Sédillot)

Manubrium
sternal

Appendice xyphoïde
(hiatus de Marfan et de Larrey)

Nerf phrénique (C3-C4-C5)

Nerf phrénique (Triangle de Sédillot)





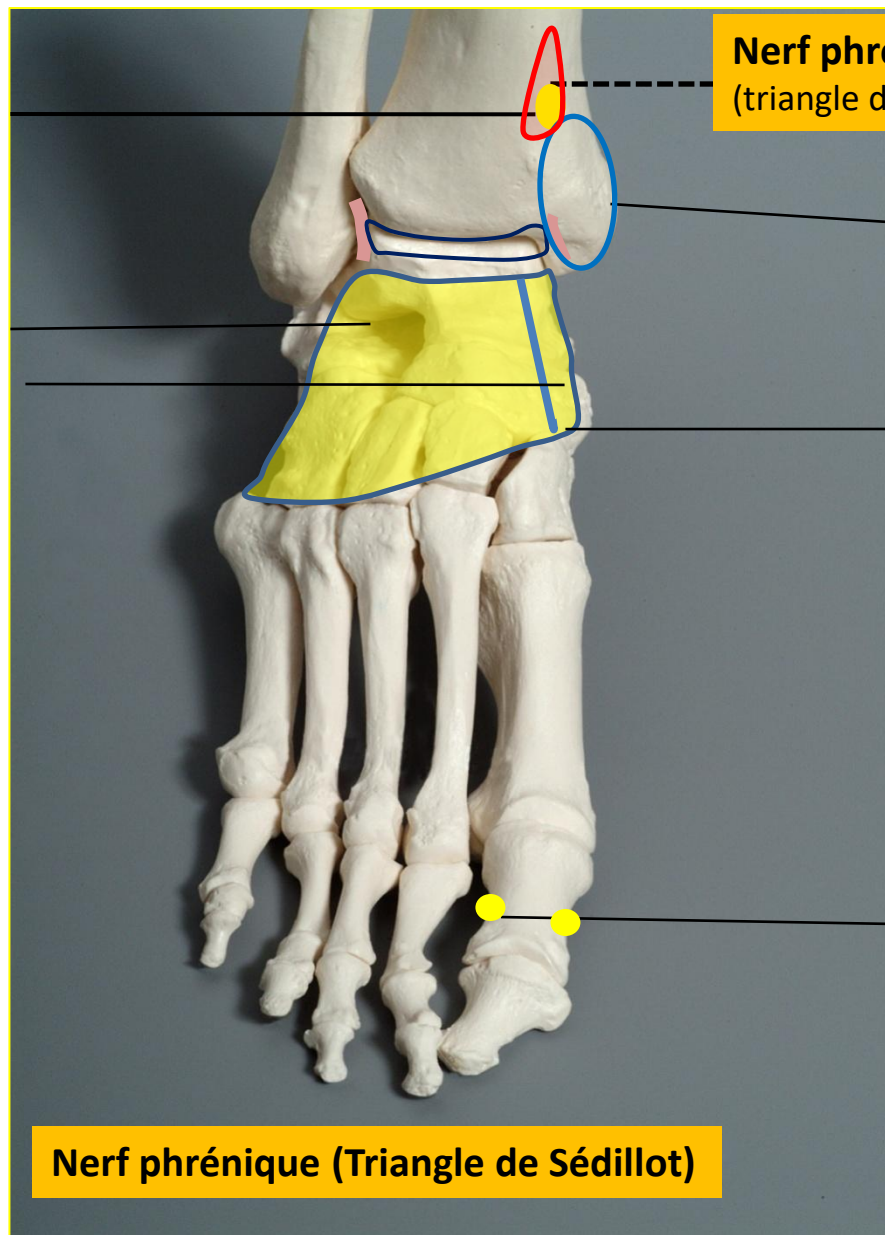

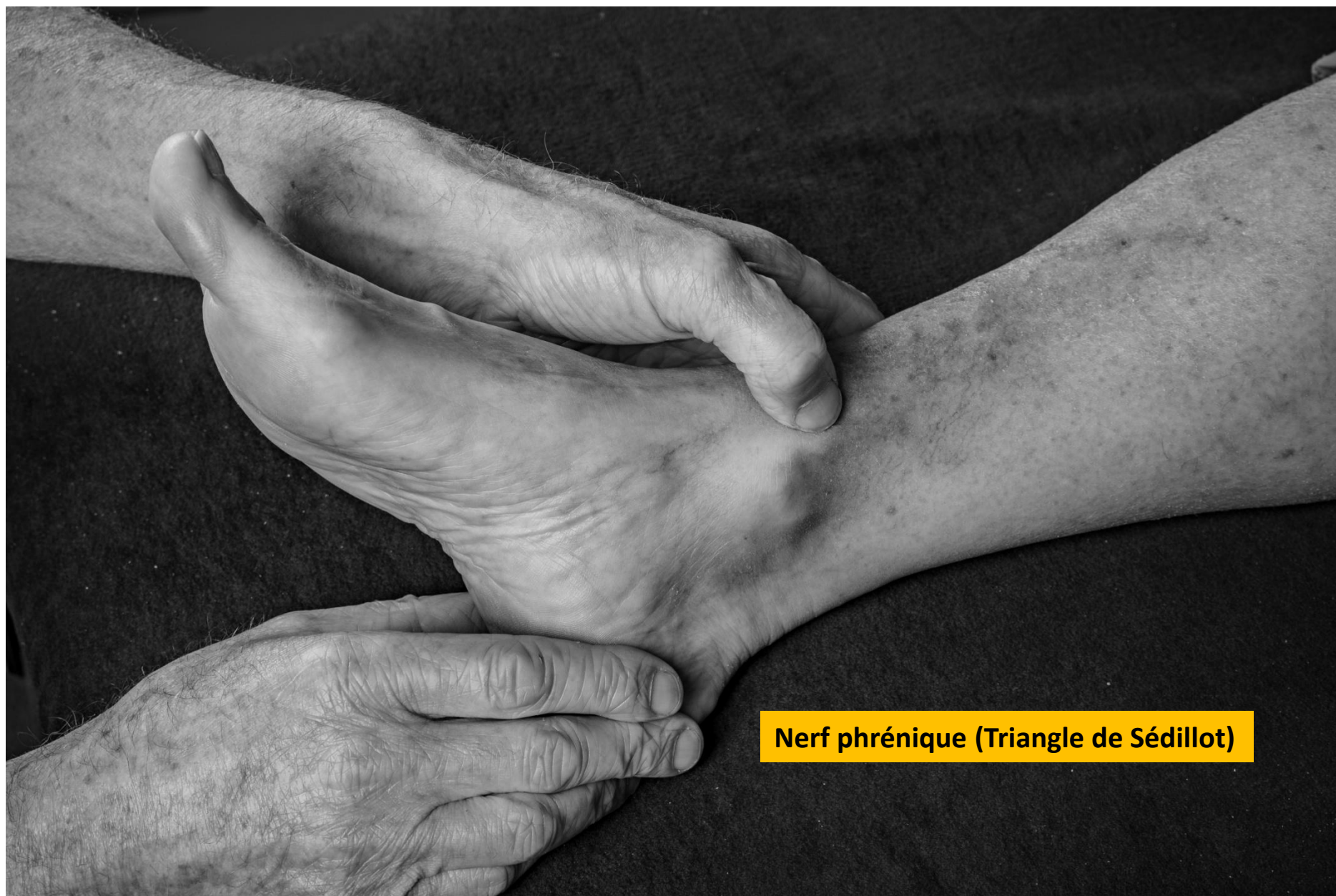

Nerf phrénique (Triangle de Sédillot)

**Technique balance viscéro-émotionnelle cerveau
limbique-foie**



**Technique balance viscéro-émotionnelle cerveau
limbique-foie**